

症例 3 : 上下総義歯のケース

治療前

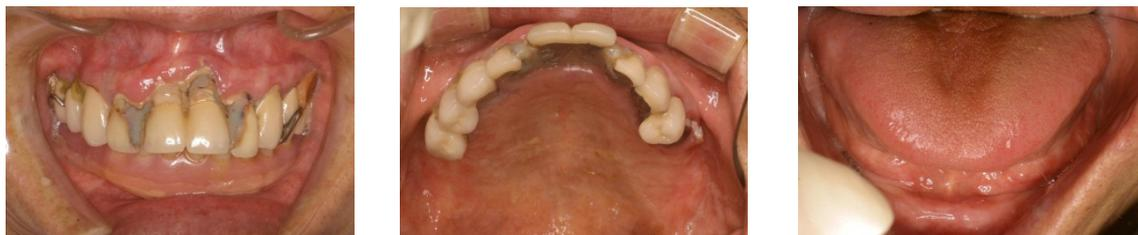

治療後



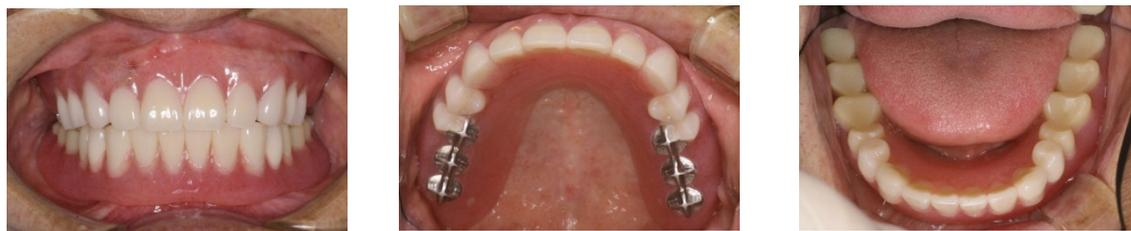

診査





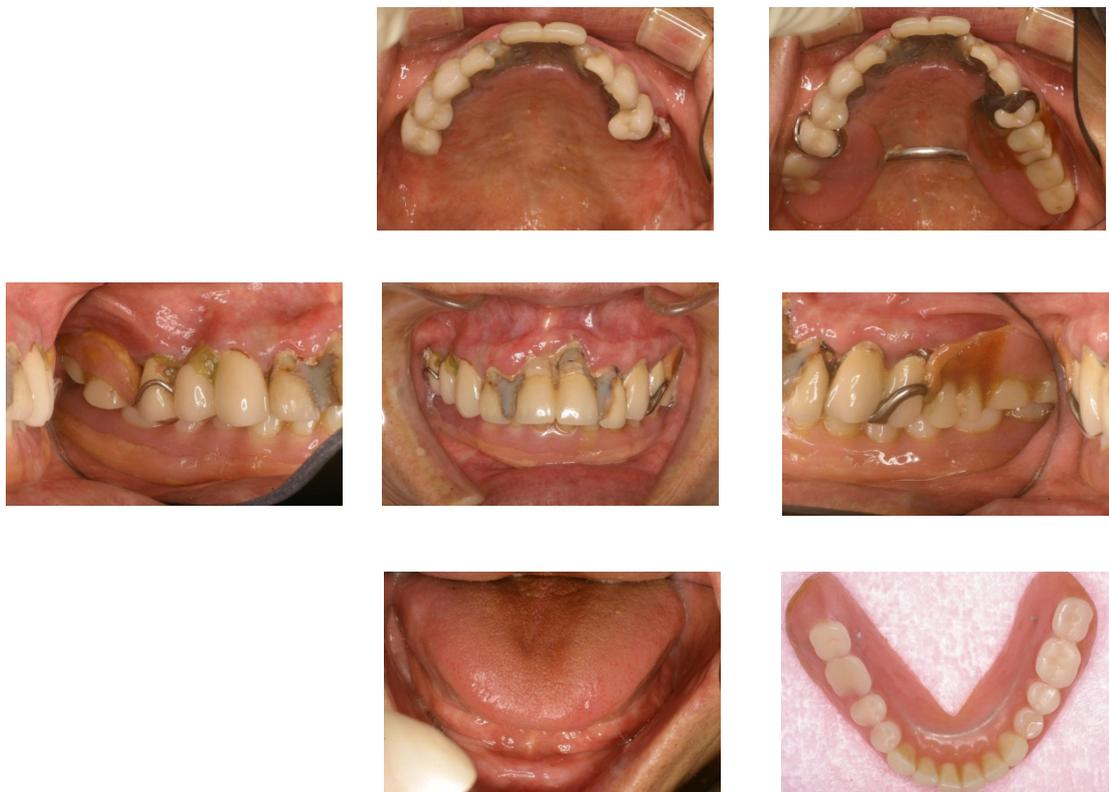

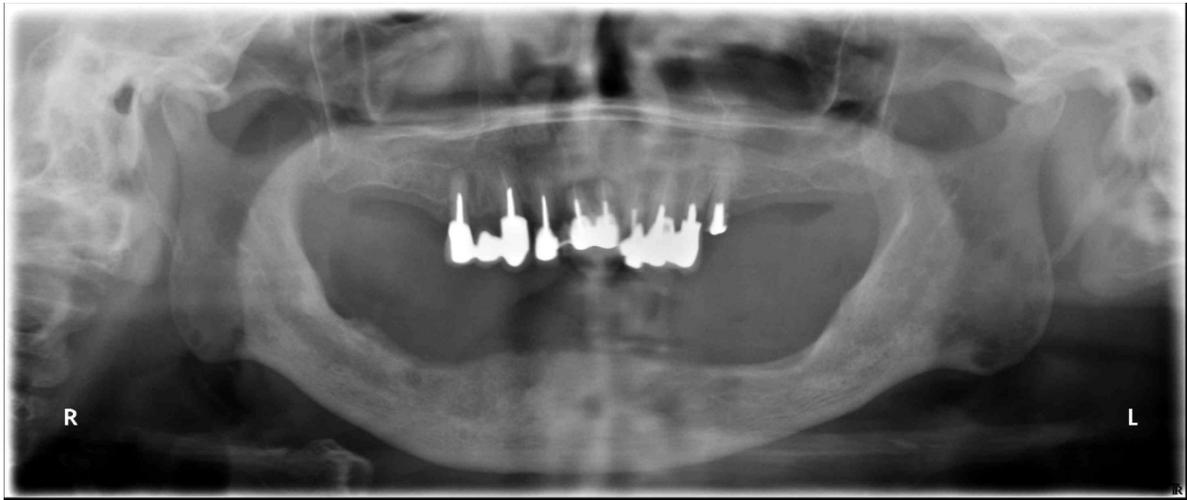

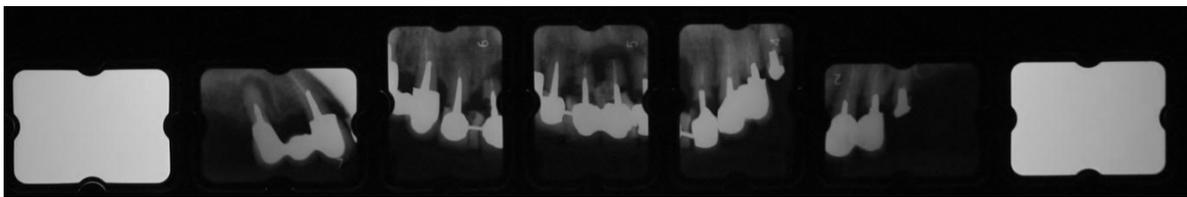

上顎前歯がグラグラして、出っ歯が気になる。



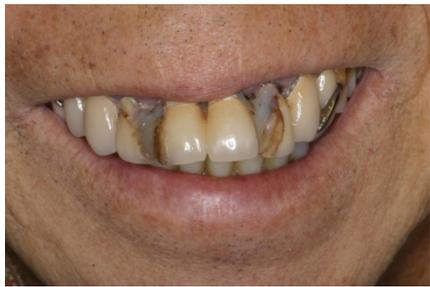

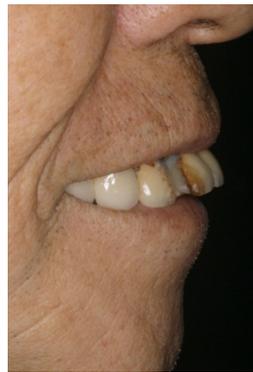

模型診査



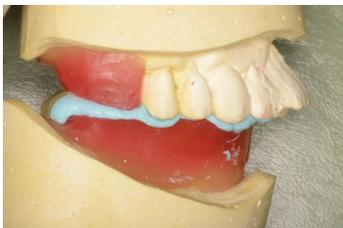

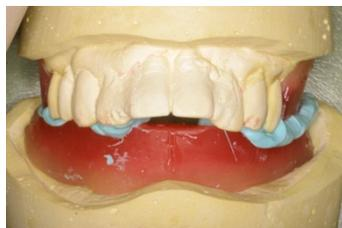

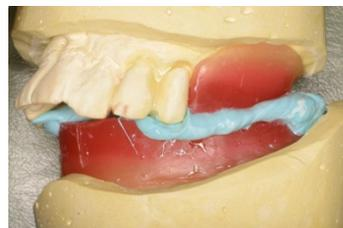

模型上で歯をカットして理想的な歯並びで仮義歯を製作



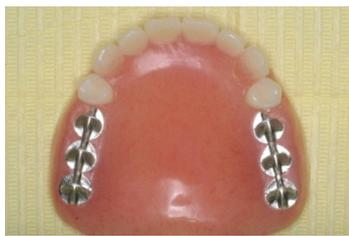

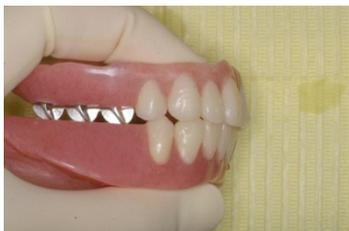

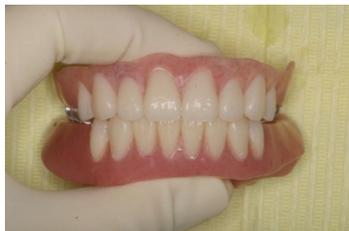

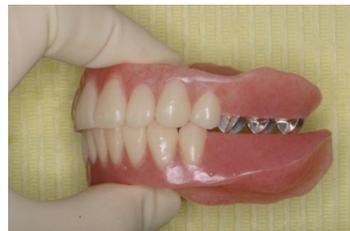

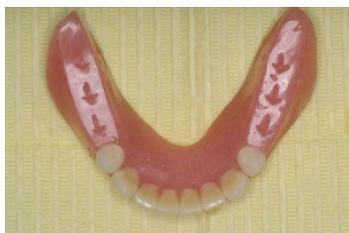

冠の除去、抜歯と同時に仮義歯を装着



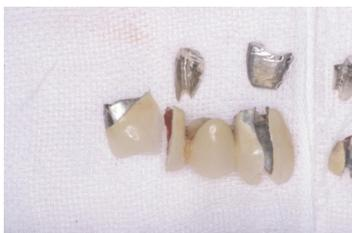

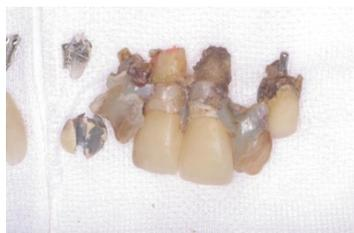

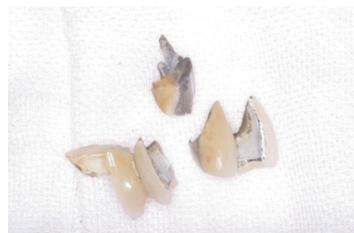

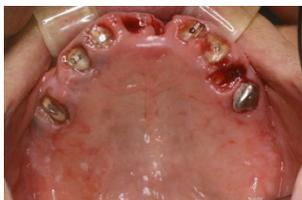

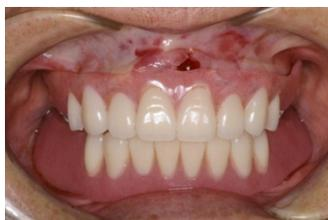

マグネット用コーピング製作、義歯の粘膜面調整



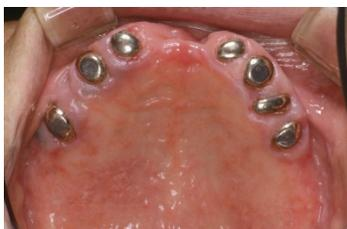

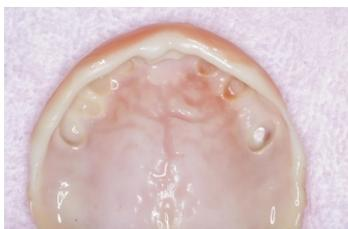

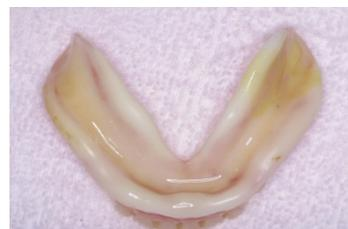

最終義歯の製作にとりかかる



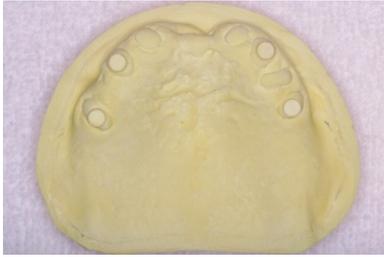

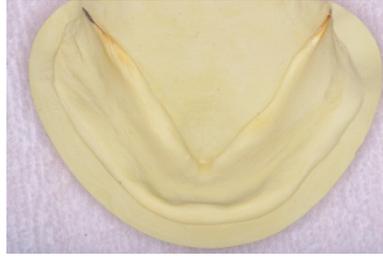

顎の運動の記録



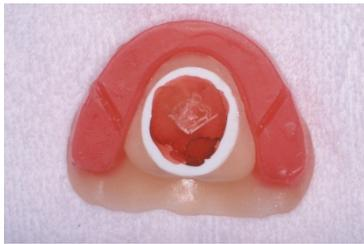

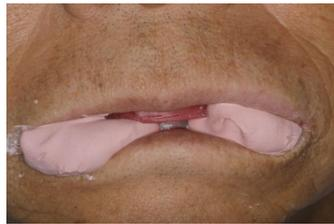

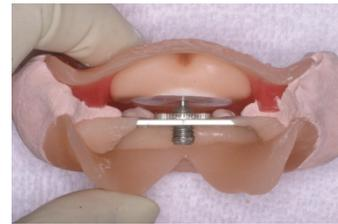

義歯の完成



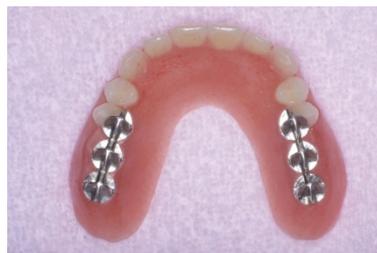

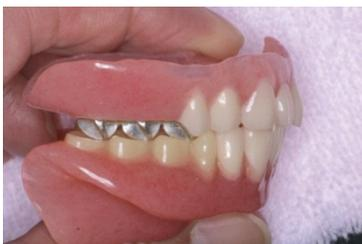

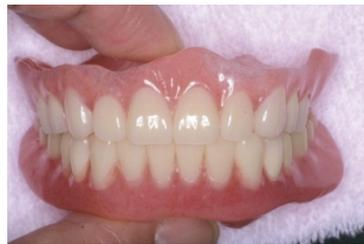

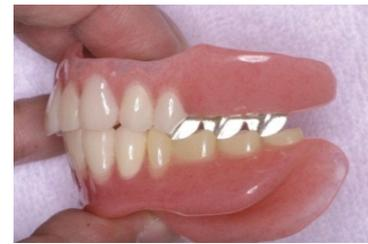

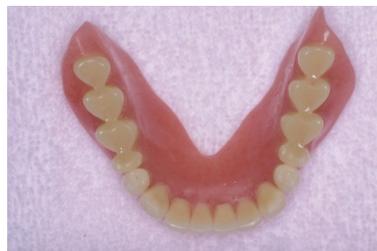

さらに綿密な顎の運動の記録



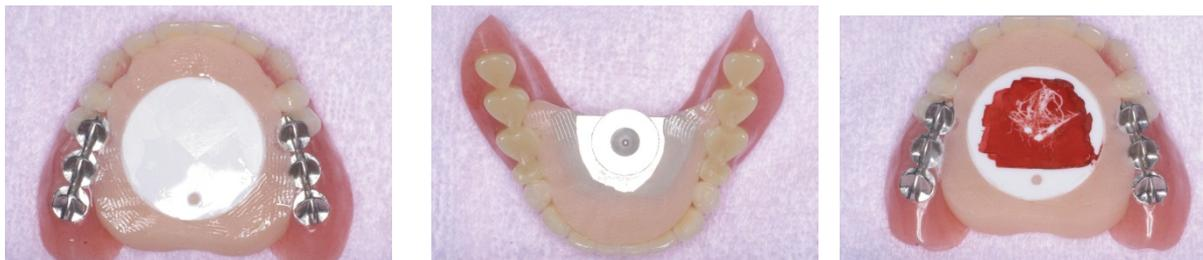

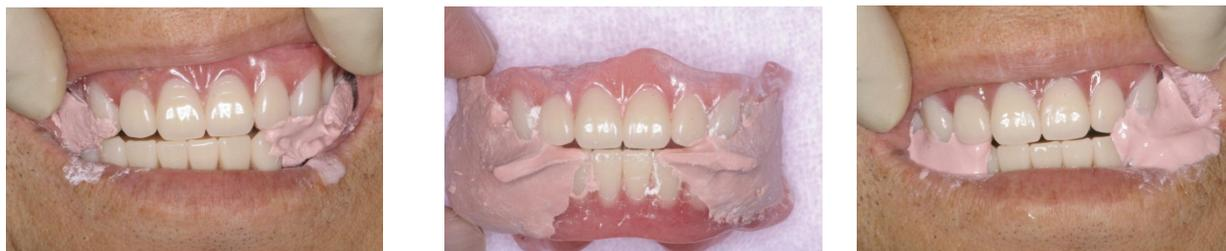

お口の中に装着



