

症例 2 : 上顎はマグネット付総義歯、下顎はインプラント、クラウンブリッジのケース

治療前



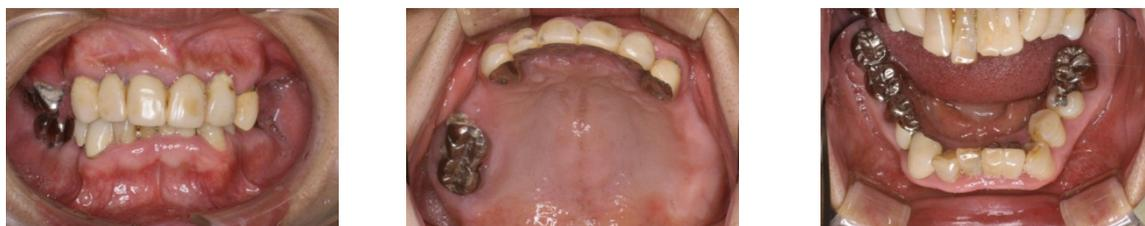

治療後



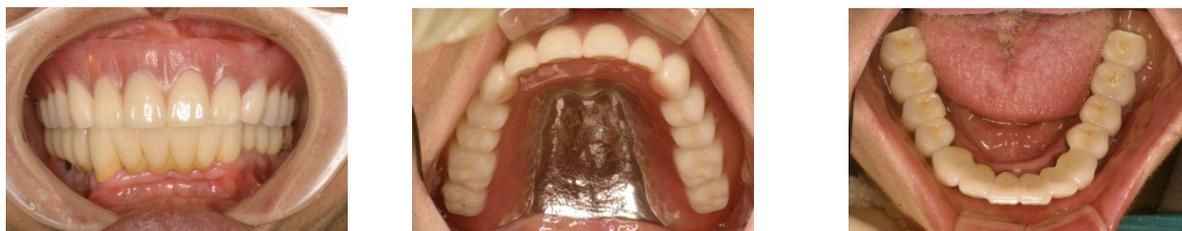

治療の流れ

診査





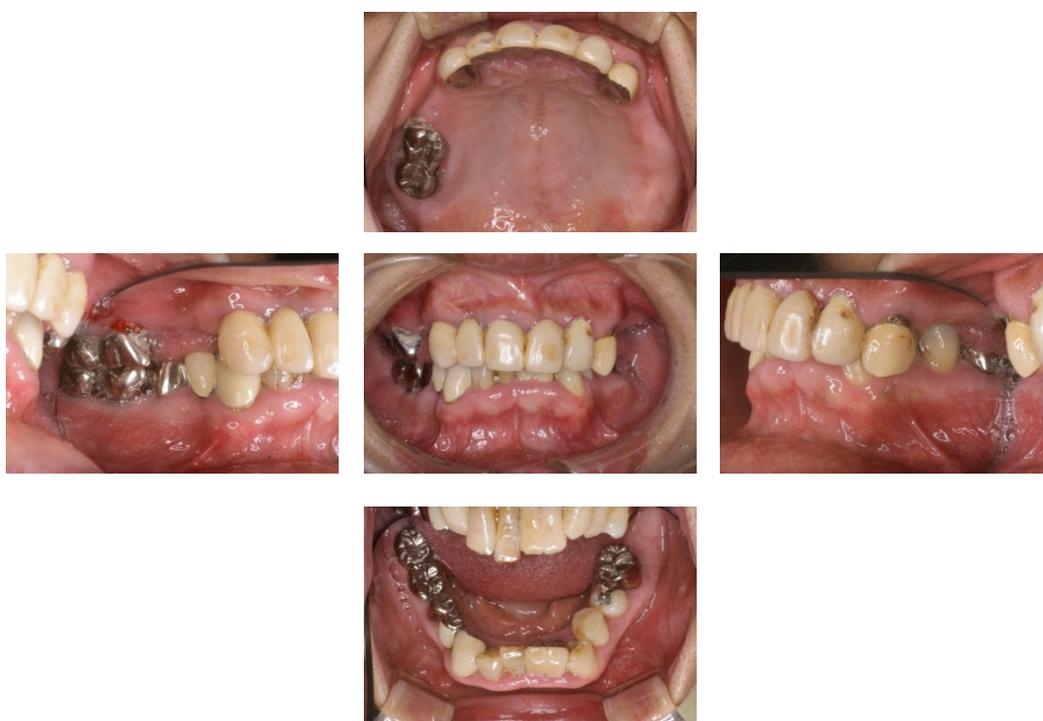

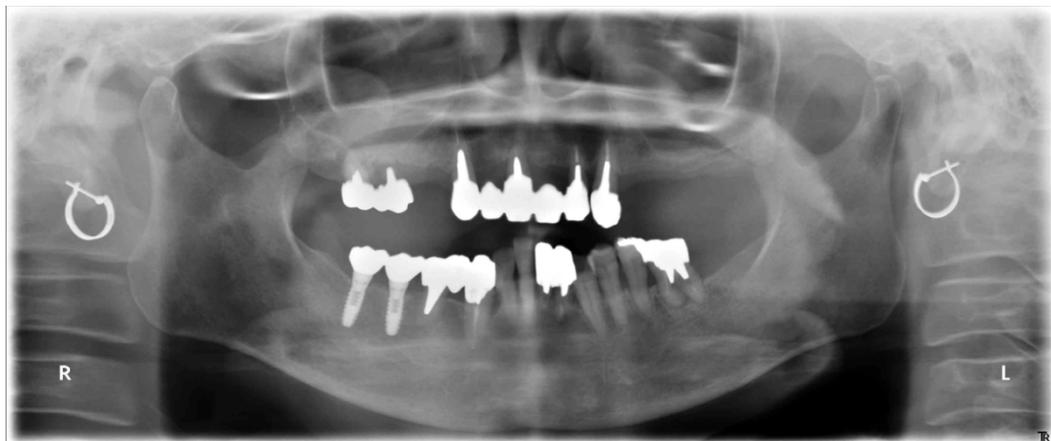

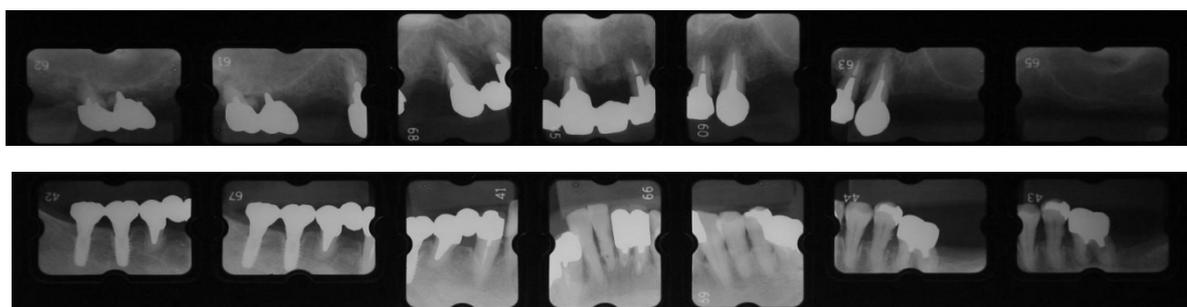

本来の顎の位置から前方へ2mm、右側へ2mmずれている



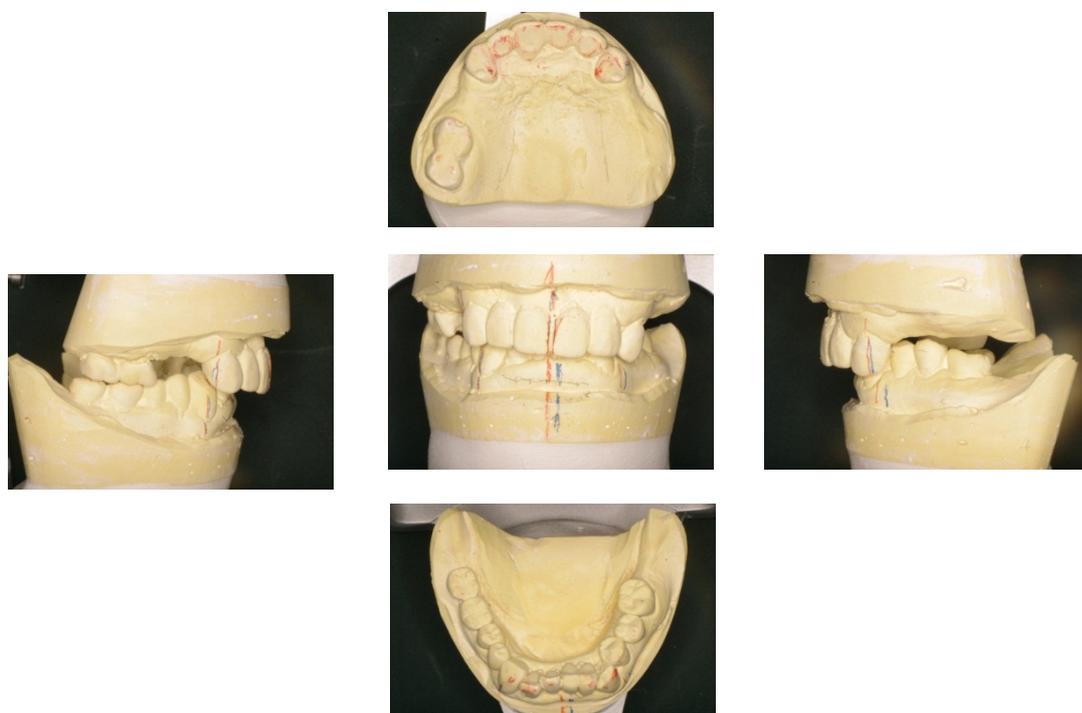

仮歯と仮義歯の装着

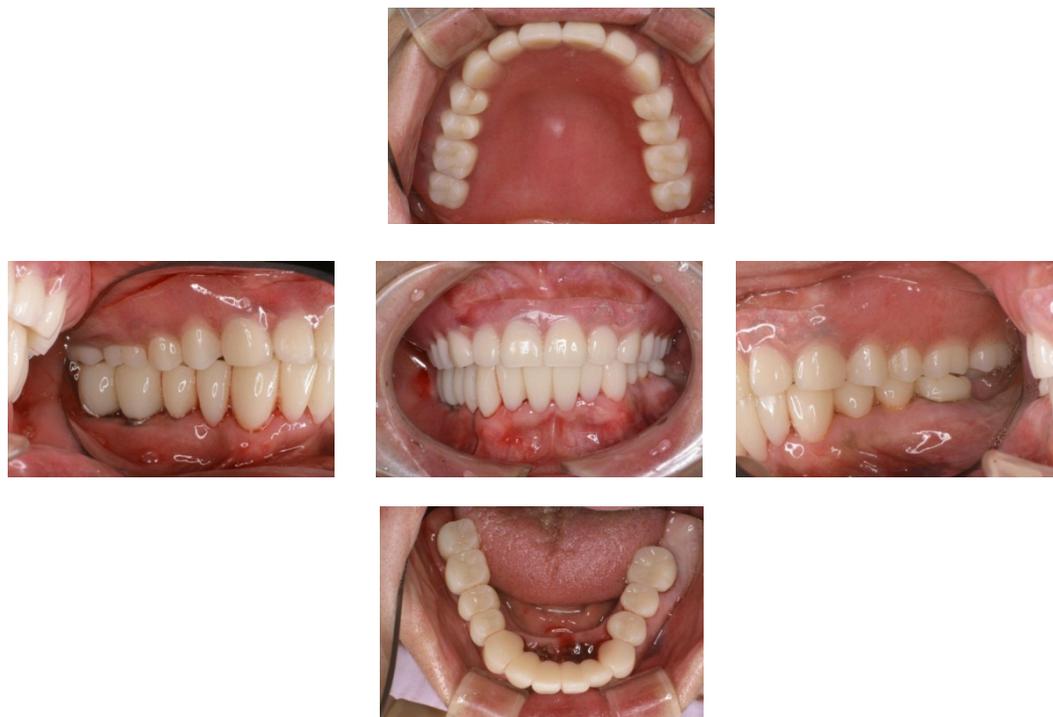

上顎はインプラント診査のため、CT撮影用ステント製作

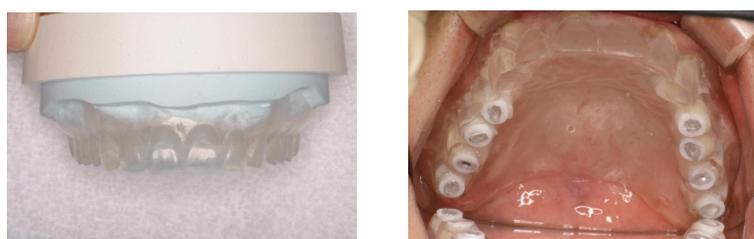

CT撮影と解析の結果、上顎はリスクからインプラント埋入しないことに決定





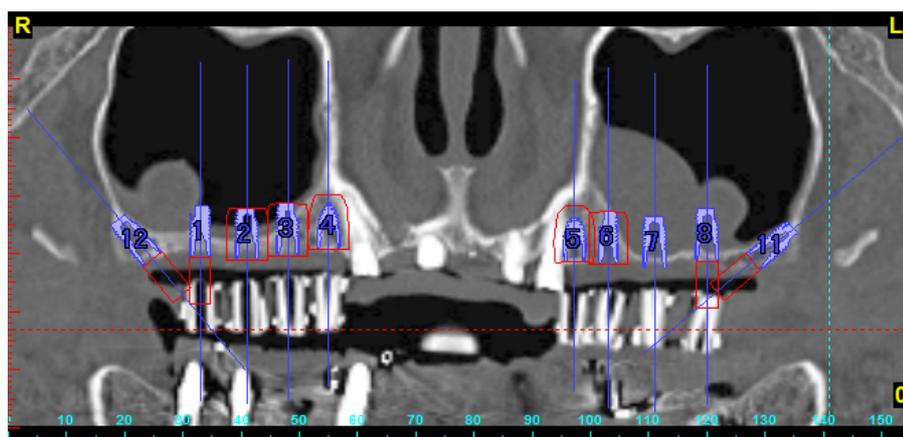

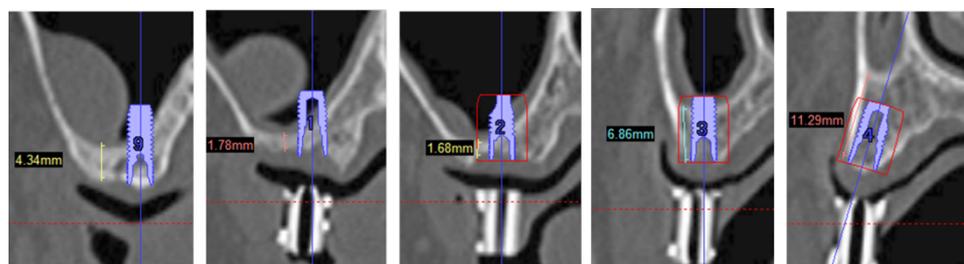

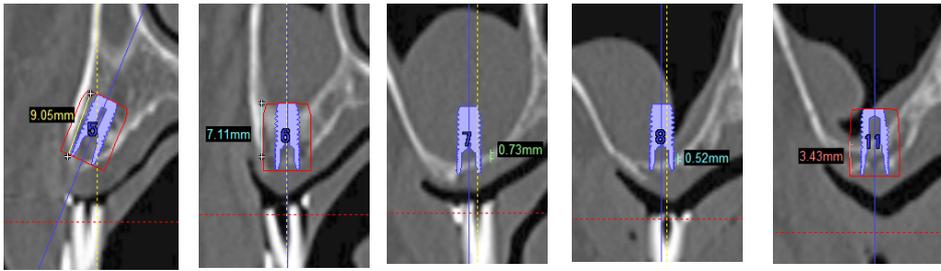

下顎はインプラント埋入



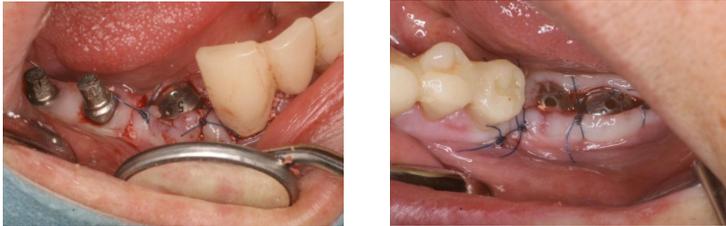

マグネット用の根面キャップ製作

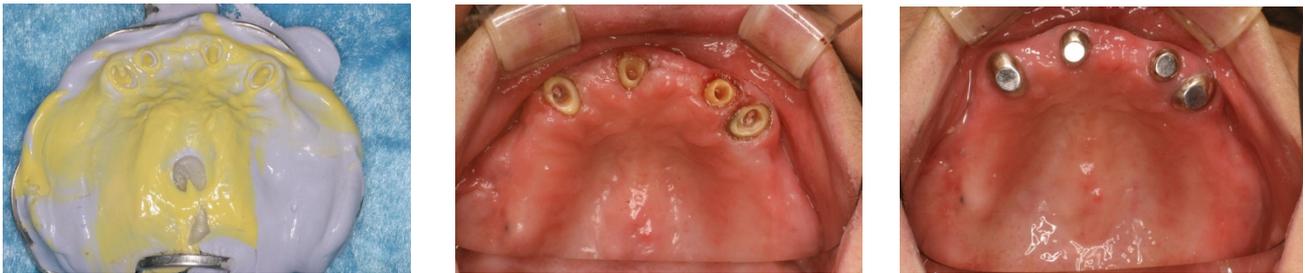

義歯の粘膜面調整

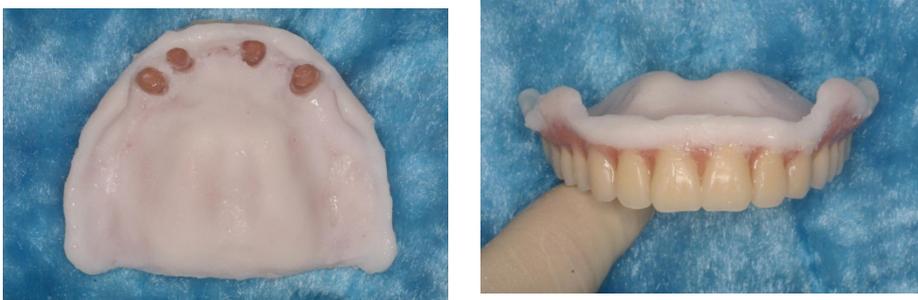

最終型取り





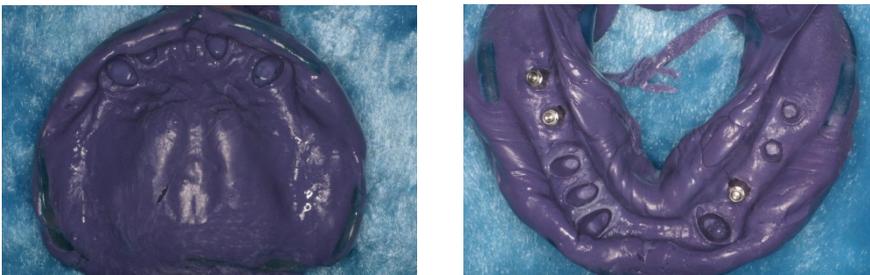

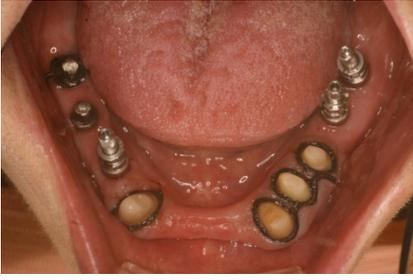

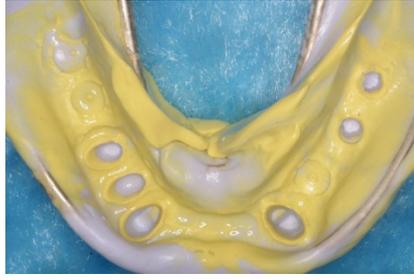

顎の運動の記録



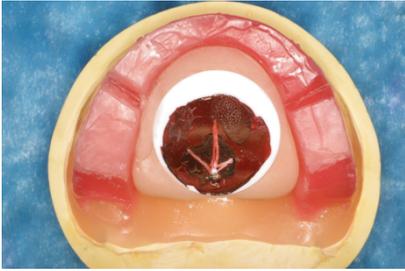

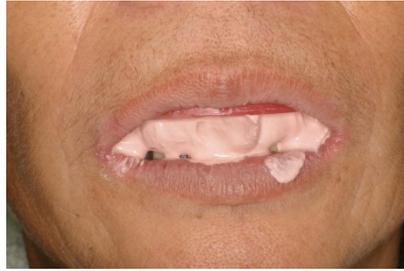

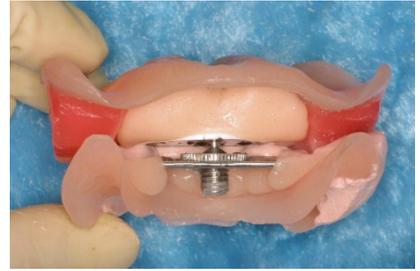

試適



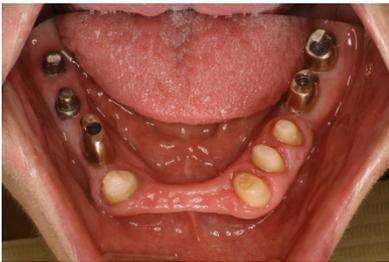

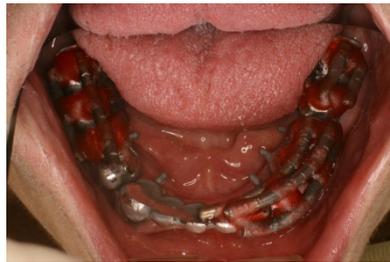

マグネットを義歯へ接着、金属床へ置き換え



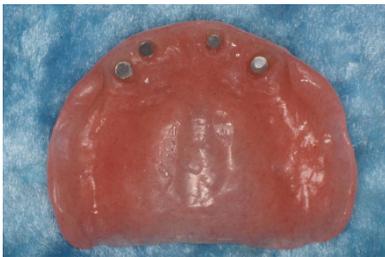

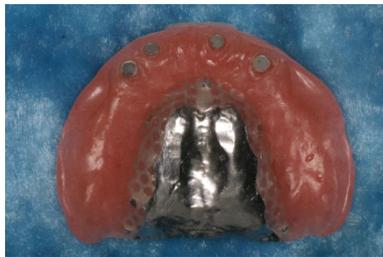

さらに綿密な顎の運動の記録





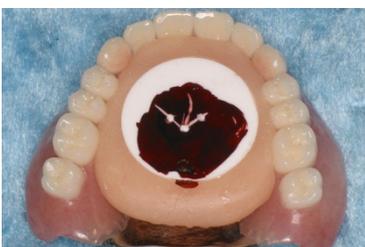

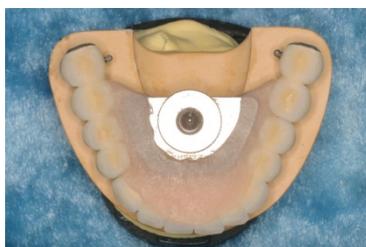

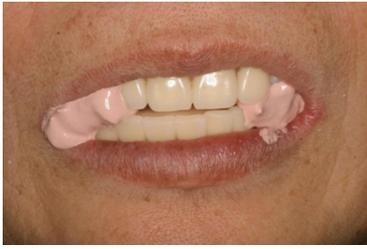

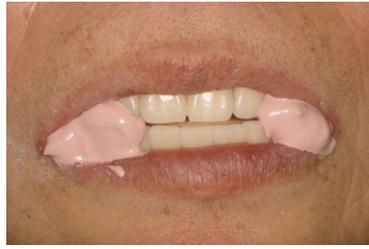

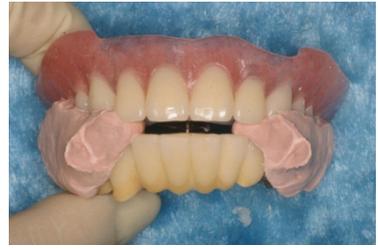

完成



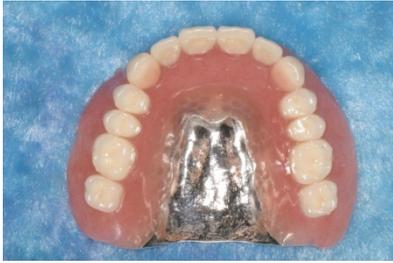

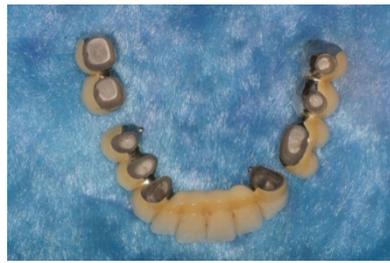

お口の中に装着



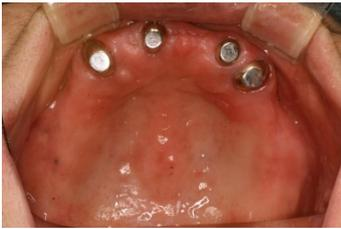

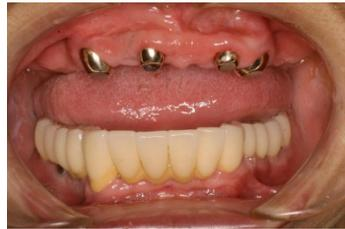

治療後



